

専門医試験 提出症例視覚資料

- ◆ 症例番号 13 : 初診時 59才、男性
- ◆ 初診時: 2008年 8月 12日
- ◆ メンテナンス時: 2010年 10月 19日

症例番号: 13

申請者氏名: 川里 邦夫

症例番号:13 口腔内写真

初診時: 2008年 8月 12日



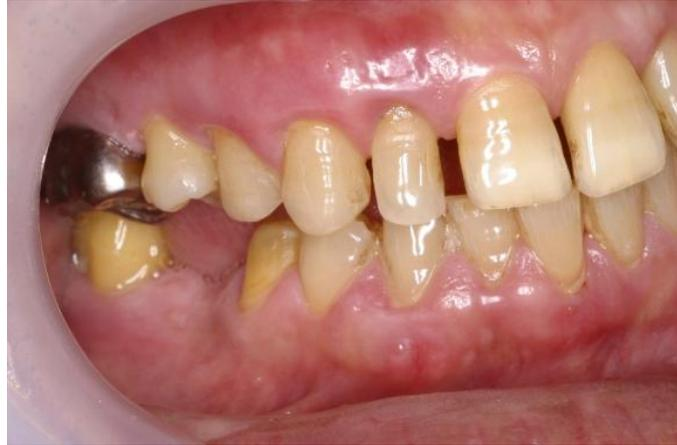

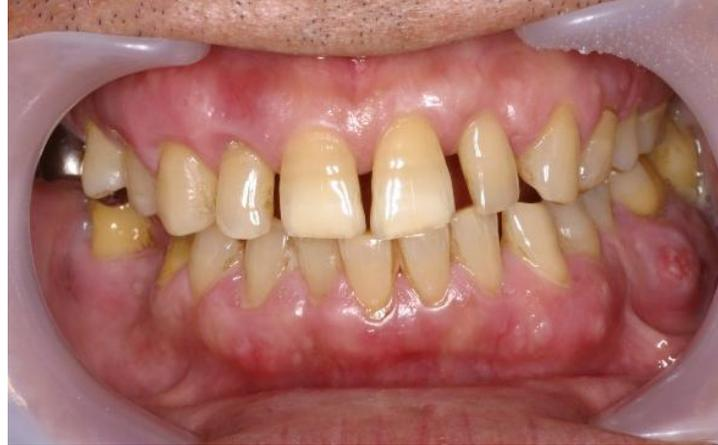

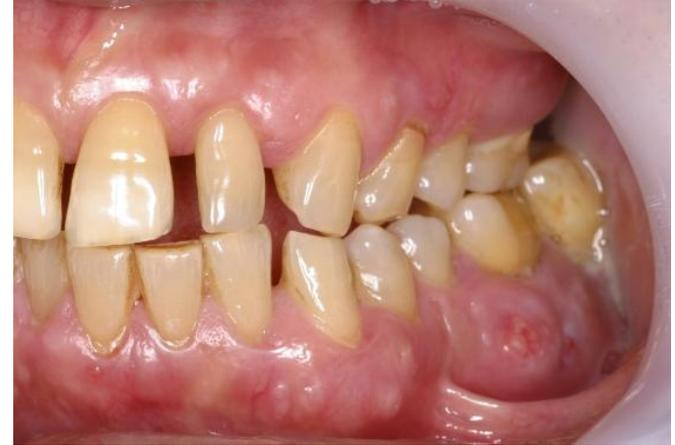

メンテナンス時:2010年 10月 19日



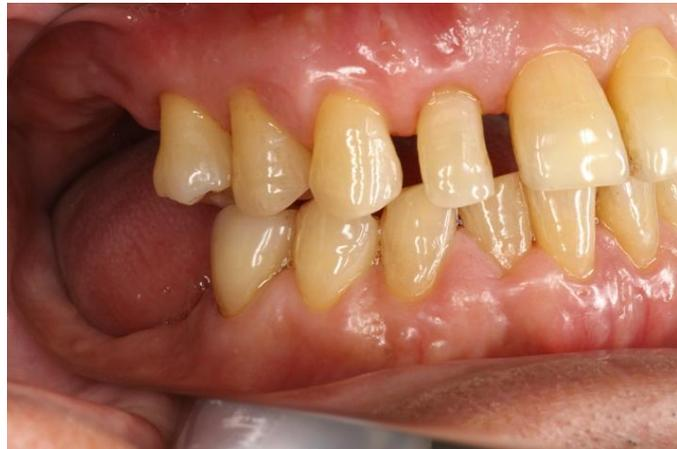

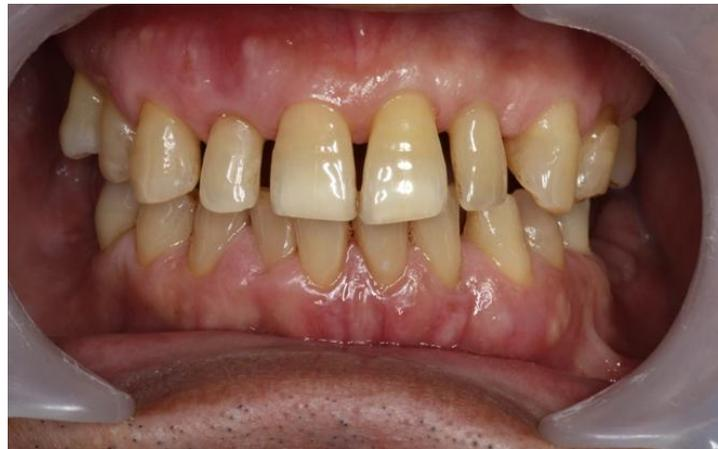

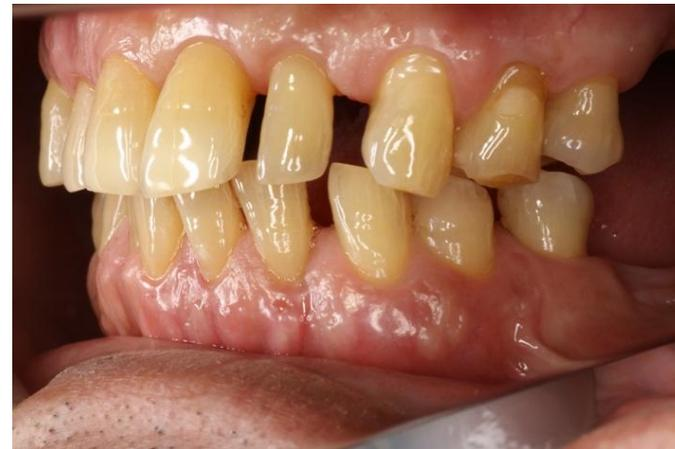

症例番号:13 申請者氏名:川里 邦夫

症例番号:13 口腔内写真・咬合面

初診時:
2008年
8月
12日



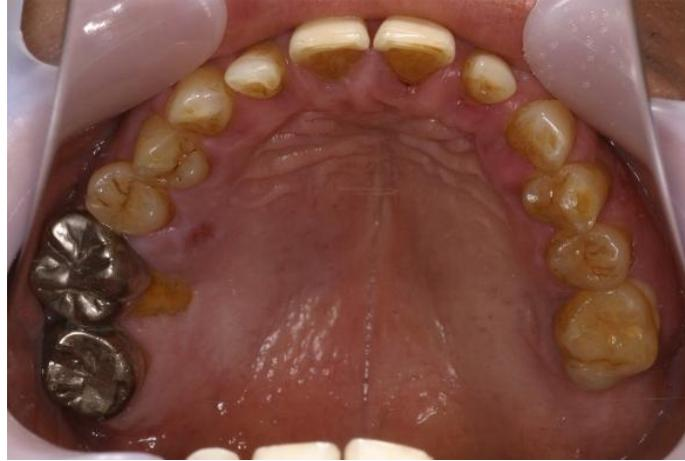

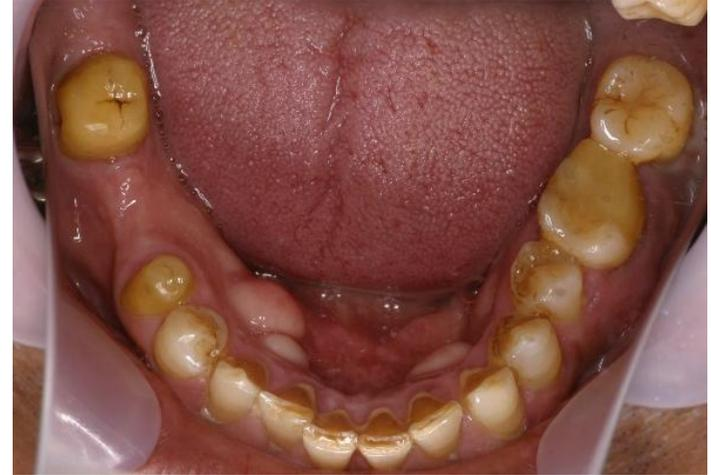

メンテナンス時:
2010年
10月
19日

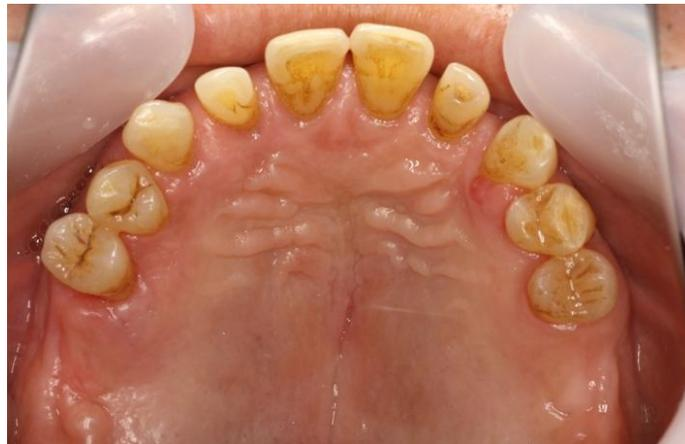

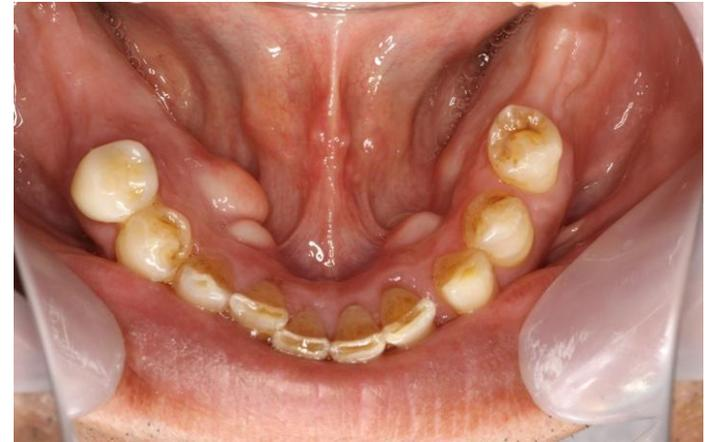

症例番号:13 申請者氏名:川里 邦夫

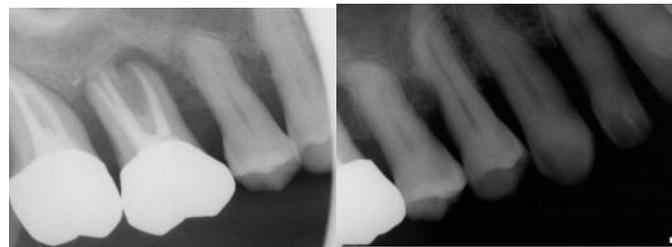

症例番号:13 X線写真

初診時:2008年 8月12日



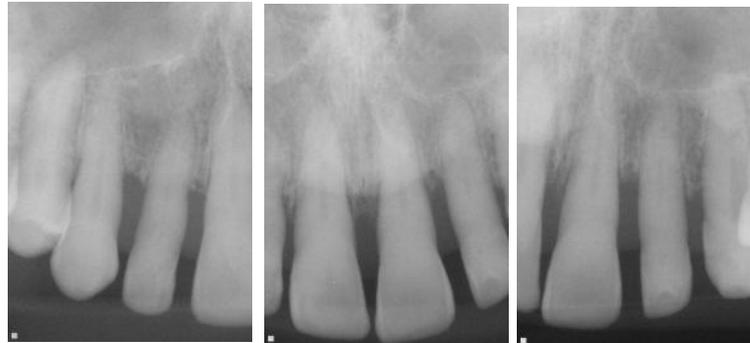

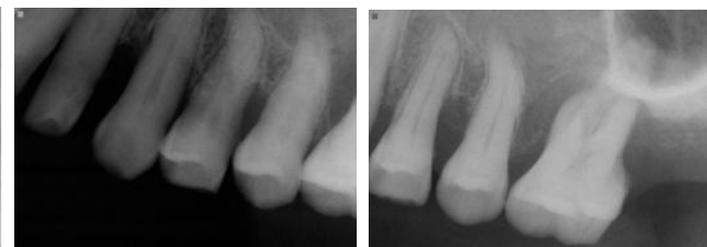

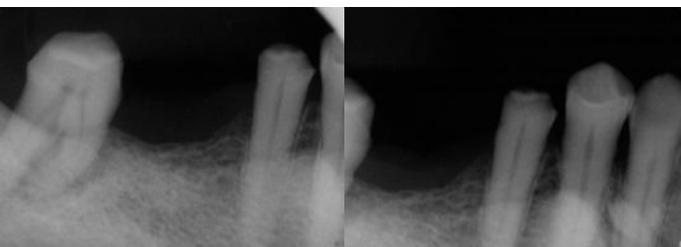

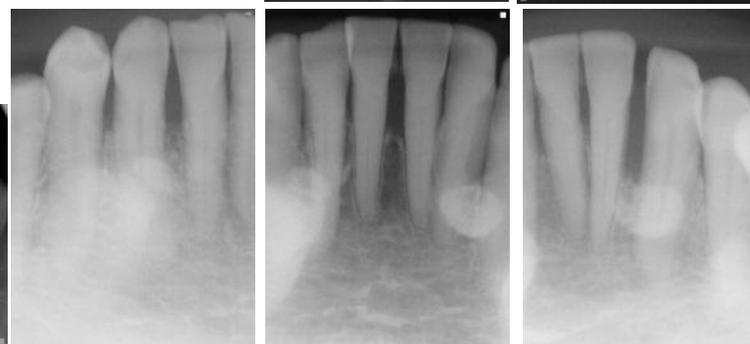

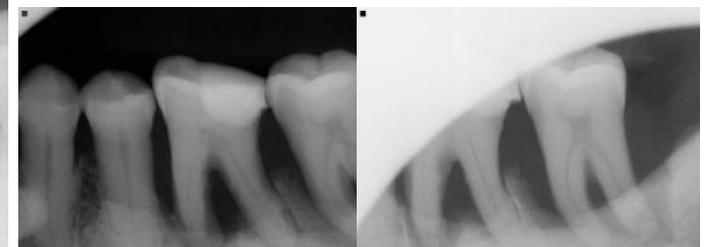

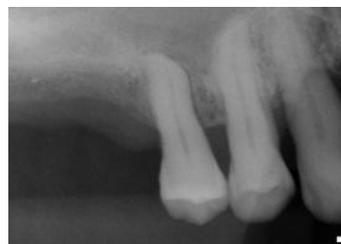

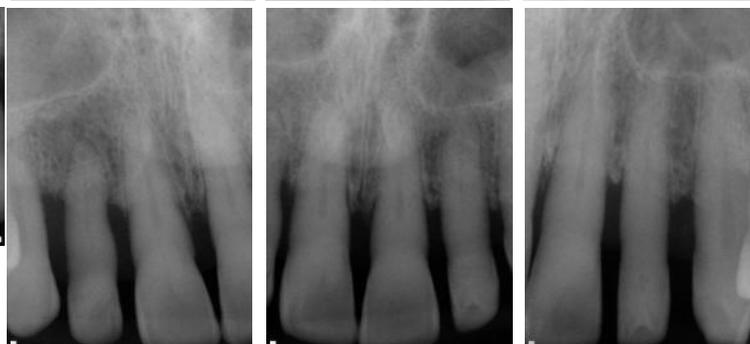

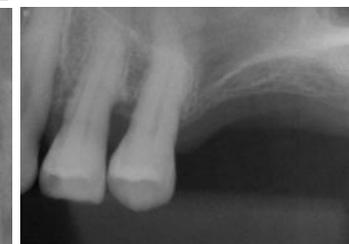

メンテナンス時:
2010年 10月 19日



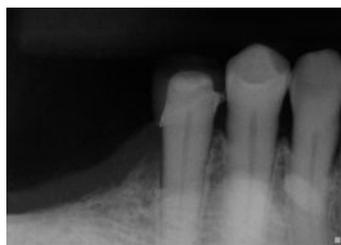

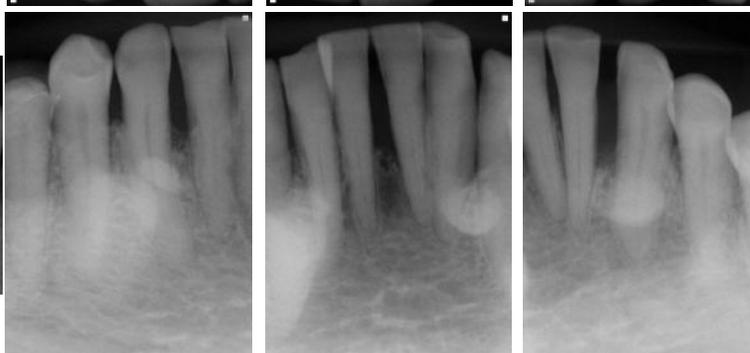

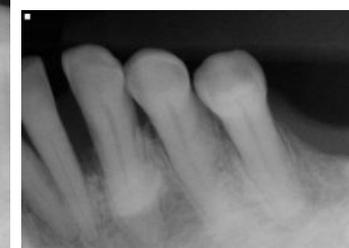

症例番号:13
申請者氏名:川里 邦夫

症例番号:13 口腔内写真・咬合面

初診時:
2008年
8月
12日



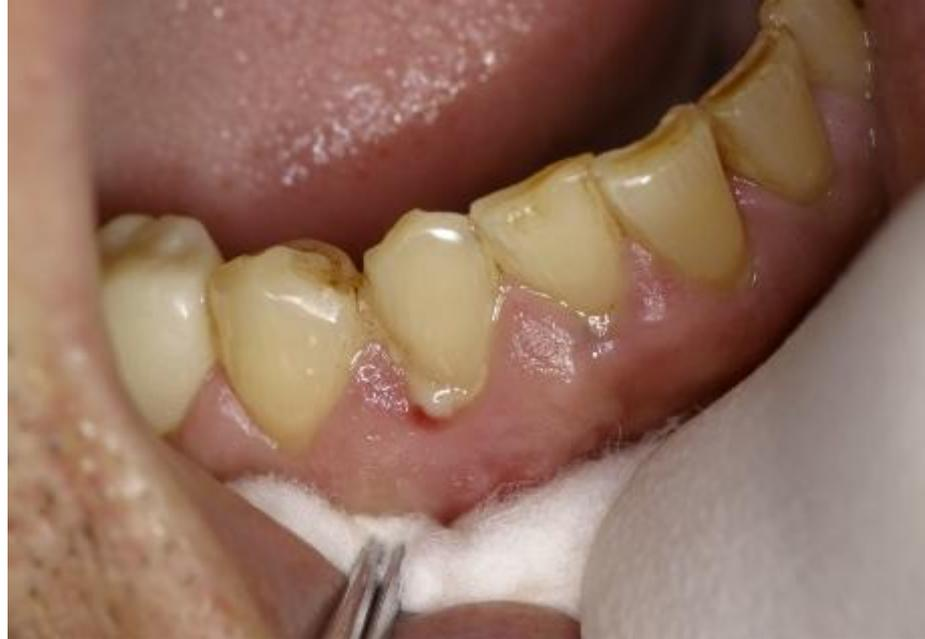

メンテナンス時:
2010年
10月
19日

初診時、
線維性の歯肉のため炎症は、表面には現れにくい
が、歯肉を圧迫すると排膿が認められる